Ветеринарная клиника "Спутник"

Адрес: РОССИЯ, 129594, Москва г, Шереметьевская ул, дом № 34
Тел.: +7 (495) 1816120
Email: mail@sputnik.vet
Сайт: http://sputnik.vet

История болезни № М1-017971

На амбулаторное лечение с 21.01.2023 по 21.01.2023 поступил пациент "Сага" (вид: собака, пол: женский, порода: метис), владелец "Корж Надежда Владимировна" тел. +7 (903) 2100846.

Данные пациента на момент поступления:
возраст: 7 месяцев 2 дня, вес (кг.): 15

Основные жалобы владельца:
Патологии опорно-двигательного аппарата

Ветеринарные врачи выполнявшие прием:
Середа Илья Владимирович (21.01.2023)

Направления на приемы:
отсутствуют

Первичные данные:
Анамнез жизни: поступила в приют 2 недели назд из карантина
болезни: была температура 39 неделю назд
препраты: неделю назад назначили флексопрофен, цефтриаксон сколько раз получала не известно
операции: огэ .
Анамнез болезни: беспокоит странная постановка тазовых конечностей во время ходьбы, измененая походка. .
Отмечается рвота/регургитация?: нет.
Консистенция стула при дефекации: сформированный.
Физическая активность: без изменений.
Упитанность: средняя.
Положение тела: естественное.
Ротовая полость: без особенностей .
Зрительный аппарат: без особенностей .
Кожа и НСП: без особенностей .
Репродуктивная система: стерелизована .
Наполнение вен (в т.ч. яремная и сафена): хорошо наполнены.
Поверхностные л\у: не увеличены, безболезненные.
Аускультация грудной клетки: двустороннее везикулярное дыхание.
Аускультация сердца: тоны сердца четкие ясные.
Живот при пальпации: мягкий, безболезненный, не увеличен.
Требуется подробное описание пальпации?: нет.
Наличие хромоты: да.
Описание хромоты: осмотр затруднен. на видео владельца признаки парапареза тазовых конечностей, сохранена способность ходить. коленные рефлексы усилены.
пальпаторно - деформация левой бедренной кости в обоасти диафиза.

Физикальное обследование

	21.01.2023
	Середа И. В.
Уровень сознания (ментальный статус)	Ясное сознание

Температура	39,1
ЧСС	120
ЧДД	Тахипное (стресс)
Одышка	Отсутствует
Скорость наполнения капилляров	1
Амплитуда пульса на бедре	Нормальная
Состояние слизистых	Влажные
Тургор тканей	Складка кожи распр-ся менее 1 сек.
Вес	15
Цвет слизистых	Бледно-розовые
Аппетит	Норморексия
Потребность в воде	Не изменена
Судороги	Отсутствуют
Мочеиспускание	Не изменено
Частота дефекации	1-2 раза в день

Дополнительная информация:

21.01.2023 Середа И. В.

У Саги выявлено несколько проблем, все они обусловлены травмой. Скорее всего Сагу несколько месяцев назад сбила машина:

1. Компрессионный перелом грудного позвонка. Перелом зажил, но последствия травмы связаны с повреждением спинного мозга. Из-за этого у собаки нарушена походка. К сожалению, как правило, такие повреждения являются необратимыми.
2. Перелом левой бедренной кости. Перелом тоже зажил, остались последствия - серьезная деформация бедренной кости. Учитывая сопутсвующую проблему под номером 1, исправлять деформацию кости нет смысла. Это не привидет к нормализации походки.
3. Остеоартрит правого тазобедренного сустава в свзяи с перелом по вертлужной впадине.

На сегодняшний день Сага не испытывает болезненных ощущений. К сожаению эффективно помочь ей мы не сможем. Лечение не требуется

Услуги, исследования

	21.01.2023
	Исполн.
Кратковременная анестезия	Середа И. В.
Прием кандидата ветеринарных наук Середы И.В	Середа И. В.
Рентгенографическое исследование одной анатом\обл в двух проекциях	Середа И. В.

Ведущий диагноз:
Компрессионная миелопатия

Сопутствующие диагнозы:
Перелом бедренной кости; Остеоартрит; Перелом таза; Компрессионная миелопатия; Перелом позвоночника

Дифференциальные диагнозы:
нет

исключенные:
отсутствуют

Препараты, расходные материалы

	21.01.2023	
	Доз.	Ед. изм.

	Середа И. В.	
МЕДИТИН 0,1% 10мл	0,200	мл
Катетер в/в	2,000	шт
Шприц одноразовый 5мл	3,000	шт

Рентгенографическое исследование

21.01.2023

Показатель	Значение
Рентгенографическое исследование	
Рентгенографичесткое исследование 1 проекция	
На рентгенограмме определяется	
Мягкие ткани	не изменены
Костно-суставной аппарат	выявлены изменения
Описание изменений в КСА	Признаки компрессионного перелома 12-го грудного позвонка в стадии полного жаивления. Простой косой диафизарный перелом левой бедренной кости, общирная костная мозоль, выраженная консолидация Остеоартрит правого тазобедренного сустава, слабо выраженные признаки деформации правой вертлужной впадины, лонной кости
Требуется описание зоны интереса?	Нет
Основная информация	
Причина проведения исследования	Хромота, нарушение походки
Качество рентгенограммы	хорошее
Выполнены проекции	LL VD грудо-поясничного отдела ML левой тазовой конечности VD ТБС
Заключение	
Заключение	Переломы в стадии полного заживления: 12-го грудного позвонка Левой бедренной кости, правой вертлужной впадины, правой лонной кости Остеоартрит правого тазобедренного сустава

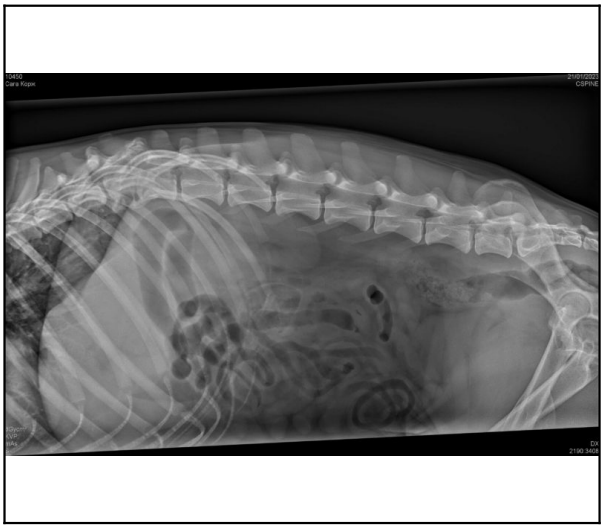

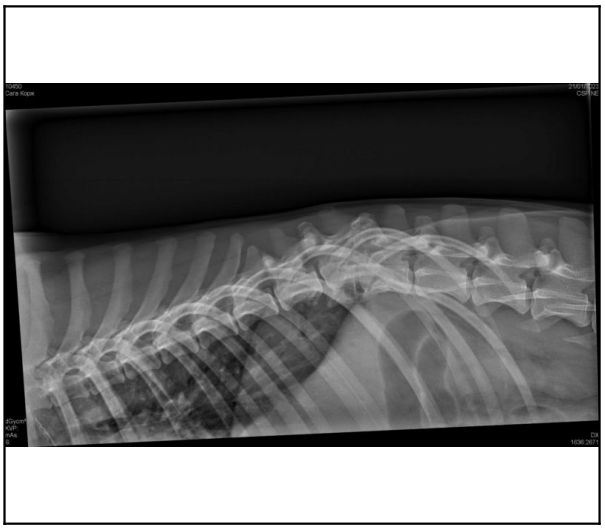

Анестезия

21.01.2023

Показатель	Значение
Анестезия	
Вводные данные	
Общее состояние	удовлетворительное
Время последнего кормления	6-8 часов назад
САР	I
Анестезия	
Особенности течения	нет
Препараты	Домитор 10 мкг/кг Пропофол 2 мг/кг Антиседан